



M10

Extremitas Superior

- | | | | |
|----|--|----|--|
| 1 | Clavicula | 51 | Connexus intertendinei |
| 2 | Acromion | 52 | M. extensor digitorum manus, tendo |
| 3 | Scapula, spina | 53 | M. triceps brachii, tendo |
| 4 | Humerus | | Vasa |
| | Musculi | 54 | A. axillaris |
| 5 | M. subscapularis | 55 | A. circumflexa humeri anterior |
| 6 | M. supraspinatus | 56 | A. brachialis |
| 7 | M. infraspinatus | 57 | A. collateralis ulnaris superior |
| 8 | M.teresminor | 58 | A. radialis |
| 9 | M.teresmajor | 59 | A. ulnaris |
| 10 | M. deltoideus | 60 | A. interossea posterior |
| 11 | M. biceps brachii | 61 | A. interossea anterior |
| 12 | M. biceps brachii, caput longum | 62 | A. radialis, ramus palmaris superficialis |
| 13 | M. biceps brachii, caput breve | 63 | Arcus palmaris superficialis |
| 14 | M. brachialis | 64 | Aa. digitales palmares communes |
| 15 | M. coracobrachialis | 65 | Aa. digitales palmares propriae |
| 16 | M. triceps brachii, caput laterale | 66 | Aa. metacarpales dorsales |
| 17 | M. triceps brachii, caput longum | 67 | A. ulnaris ramus carpalis dorsalis |
| 18 | M. triceps brachii, caput mediale | | Nervi |
| 19 | M. brachioradialis | | 68 N. thoracodorsalis |
| 20 | M. extensor carpi radialis longus | 69 | N. ulnaris |
| 21 | M. extensor carpi radialis brevis | 70 | N. medianus |
| 22 | M. pronatorteres | | 71 N. |
| 23 | M. flexor carpi radialis | | musculocutaneus |
| 24 | M. palmaris longus | 72 | N. axillaris |
| 25 | M. flexor carpi ulnaris | 73 | N. radialis |
| 26 | M. flexor digitorum superficialis manus | 74 | N. radialis, ramus profundus |
| 27 | M. flexor digitorum profundus manus | 75 | N. interosseus anterior |
| 28 | M. flexor pollicis longus | 76 | N. ulnaris, nn. digitales palmares proprii |
| 29 | M. pronatorquadratus | 77 | N. radialis, ramus superficialis |
| 30 | M. extensor digitorum manus | | |
| 31 | M. extensor digiti minimi | | |
| 32 | M. extensor carpi ulnaris | | |
| 33 | M.anconeus | | |
| 34 | M. supinator | | |
| 35 | M. abductor pollicis longus | | |
| 36 | M. extensor pollicis longus | | |
| 37 | M. extensor indicis | | |
| 38 | Retinaculum extensorum | | |
| 39 | Mm. interossei dorsales manus | | |
| 40 | M. opponens pollicis | | |
| 41 | M. abductor pollicis brevis | | |
| 42 | M. flexor pollicis brevis | | |
| 43 | M. adductor pollicis | | |
| 44 | Mm. lumbricales manus | | |
| 45 | M. abductor digiti minimi manus | | |
| 46 | Retinaculum flexorum | | |
| 47 | M. palmaris longus, tendo | | |
| 48 | M. flexor digitorum superficialis, tendo | | |
| 49 | M. flexor pollicis longus, tendo | | |
| 50 | M. extensor pollicis longus, tendo | | |

Musclcd Arm

English

Superior extremity

- 1 Clavicle
- 2 Acromion (acromial bone)
- 3 Scapular spine
- 4 Humerus
 - Muscles**
 - 5 Subscapularis muscle
 - 6 Supraspinatus muscle
 - 7 Infraspinatus muscle
 - 8 Teres minor muscle
 - 9 Teres major muscle
 - 10 Deltoideus muscle
 - 11 Biceps brachii muscle
 - 12 Long head of biceps brachii muscle
 - 13 Short (medial) head of biceps brachii muscle
 - 14 Brachialis muscle
 - 15 Coracobrachialis muscle
 - 16 Lateral head of triceps brachii muscle
 - 17 Long head of triceps brachii muscle
 - 18 Medial head of triceps brachii muscle
 - 19 Brachioradialis muscle
 - 20 Extensor carpi radialis longus muscle
 - 21 Extensor carpi radialis brevis muscle
 - 22 Pronator teres muscle
 - 23 Flexor carpi radialis muscle
 - 24 Palmaris longus muscle
 - 25 Flexor carpi ulnaris muscle
 - 26 Flexor digitorum superficialis muscle
 - 27 Flexor digitorum profundus muscle
 - 28 Flexor pollicis longus muscle
 - 29 Pronator quadratus muscle
 - 30 Extensor digitorum muscle of hand
 - 31 Extensor digiti minimi muscle
 - 32 Extensor carpi ulnaris muscle
 - 33 Anconeus muscle
 - 34 Supinator muscle
 - 35 Abductor pollicis longus muscle
 - 36 Extensor pollicis longus muscle
 - 37 Extensor indicis muscle
 - 38 Extensor retinaculum
 - 39 Dorsal interosseous muscles of hand
 - 40 Opponens pollicis muscle
 - 41 Abductor pollicis brevis muscle
 - 42 Flexor pollicis brevis muscle
 - 43 Adductor pollicis muscle
 - 44 Lumbrical muscles of hand
 - 45 Abductor digiti minimi muscle of hand
 - 46 Flexor retinaculum
 - 47 Tendon of palmaris longus muscle
 - 48 Tendon of flexor digitorum superficialis muscle
 - 49 Tendon of flexor pollicis longus muscle
 - 50 Tendon of extensor pollicis longus muscle
 - 51 Tendinous junction
 - 52 Tendon of extensor digitorum muscle of hand
 - 53 Tendon of triceps brachii muscle
 - Vessels**
 - 54 Axillary artery
 - 55 Anterior circumflex humeral artery
 - 56 Brachial artery
 - 57 Superior collateral ulnar artery
 - 58 Radial artery
 - 59 Ulnar artery
 - 60 Posterior interosseous artery
 - 61 Anterior interosseous artery
 - 62 Superficial palmar branch of radial artery
 - 63 Superficial palmar arch
 - 64 Common palmar digital arteries
 - 65 Proper palmar digital arteries
 - 66 Dorsal metacarpal arteries
 - 67 Dorsal carpal branch of ulnar artery
 - Nerves**
 - 68 Thoracodorsal nerve
 - 69 Ulnar nerve
 - 70 Median nerve
 - 71 Musculocutaneous nerve
 - 72 Axillary nerve
 - 73 Radial nerve
 - 74 Deep branch of radial nerve
 - 75 Anterior interosseous nerve of forearm
 - 76 Proper palmar digital nerves of ulnar nerve
 - 77 Superficial branch of radial nerve

Obere Extremität

- | | | | |
|----|--|----|--|
| 1 | Schlüsselbein | 51 | Connexus intertendinei |
| 2 | Schulterhöhe | 52 | M. extensor digitorum manus, Sehne |
| 3 | Schulterblattgräte | 53 | M. triceps brachii, Sehne |
| 4 | Oberarmknochen | | Gefäße |
| | Muskeln | 54 | A. axillaris (Achselschlagader) |
| 5 | M. subscapularis | 55 | A. circumflexa humeri anterior |
| 6 | M. supraspinatus | 56 | A. brachialis (Armschlagader) |
| 7 | M. infraspinatus | 57 | A. collateralis ulnaris superior |
| 8 | M.teresminor | 58 | A. radialis (Speichenschlagader) |
| 9 | M.teresmajor | 59 | A. ulnaris (Ellenschlagader) |
| 10 | M. deltoideus | 60 | A. interossea posterior |
| 11 | M. biceps brachii | 61 | A. interossea anterior |
| 12 | M. biceps brachii, langer Kopf | 62 | A. radialis, ramus palmaris superficialis |
| 13 | M. biceps brachii, kurzer Kopf | 63 | Arcus palmaris superficialis |
| 14 | M. brachialis | 64 | Aa. digitales palmares communes |
| 15 | M. coracobrachialis | 65 | Aa. digitales palmares propriae |
| 16 | M. triceps brachii, seitlicher Kopf | 66 | Aa. metacarpales dorsales |
| 17 | M. triceps brachii, langer Kopf | 67 | A. ulnaris ramus carpalis dorsalis |
| 18 | M. triceps brachii, mittlerer Kopf | | Nerven |
| 19 | M. brachioradialis | 68 | N. thoracodorsalis |
| 20 | M. extensor carpi radialis longus | 69 | N. ulnaris (Ellennerv) |
| 21 | M. extensor carpi radialis brevis | 70 | N. medianus |
| 22 | M. pronator teres | 71 | N. musculocutaneus |
| 23 | M. flexor carpi radialis | 72 | N. axillaris |
| 24 | M. palmaris longus | 73 | N. radialis (Speichennerv) |
| 25 | M. flexor carpi ulnaris | 74 | N. radialis, tiefer Ast |
| 26 | M. flexor digitorum superficialis manus | 75 | N. interosseus anterior |
| 27 | M. flexor digitorum profundus manus | 76 | N. ulnaris, nn. digitales palmares proprii |
| 28 | M. flexor pollicis longus | 77 | N. radialis, oberflächlicher Ast |
| 29 | M. pronatorquadratus | | |
| 30 | M. extensor digitorum manus | | |
| 31 | M. extensor digiti minimi | | |
| 32 | M. extensor carpi ulnaris | | |
| 33 | M.anconeus | | |
| 34 | M. supinator | | |
| 35 | M. abductor pollicis longus | | |
| 36 | M. extensor pollicis longus | | |
| 37 | M. extensor indicis | | |
| 38 | Retinaculum extensorum | | |
| 39 | Mm. interossei dorsales manus | | |
| 40 | M. opponens pollicis | | |
| 41 | M. abductor pollicis brevis | | |
| 42 | M. flexor pollicis brevis | | |
| 43 | M. adductor pollicis | | |
| 44 | Mm. lumbricales manus | | |
| 45 | M. abductor digiti minimi manus | | |
| 46 | Retinaculum flexorum | | |
| 47 | M. palmaris longus, Sehne | | |
| 48 | M. flexor digitorum superficialis, Sehne | | |
| 49 | M. flexor pollicis longus, Sehne | | |
| 50 | M. extensor pollicis longus, Sehne | | |

Brazo con Músculos

Español

Extremidad superior

1	Clavícula	51	Conexión intertendinosa	
2	Acromion	52	M. tensor de los dedos de la mano	
3	Escápula, espina	53	M. tríceps braquial, tendón	
4	Húmero		Vasos	
	Músculos	54	A. axilar	
5	M. subescapular	55	A. circunfleja humeral anterior	
6	M. supraespinoso	56	A. braquial	
7	M. infraespinoso	57	A. colateral cubital superior	
8	M. redondo menor	58	A. radial	
9	M. redondo mayor	59	A. cubital	
10	M. deltoides	60	A. interósea posterior	
11	M. bíceps braquial	61	A. interósea anterior	
12	M. bíceps braquial, cabeza larga	62	A. radial, rama palmar superficial	
13	M. bíceps braquial, cabeza corta	63	Arco palmar superficial	
14	M. braquial	64	Aa. digitales palmares comunes	
15	M. coracobraquial	65	Aa. digitales palmares propias	
16	M. tríceps braquial, cabeza lateral	66	Aa. metacarpianas dorsales	
17	M. tríceps braquial, cabeza larga	67	A. cubital, rama dorsal de carpo	
18	M. tríceps braquial, cabeza medial		Nervios	
19	M. braquiorradial	68	N. toracodorsal	
20	M. extensor radial largo del carpo	69	N. cubital	
21	M. extensor radial corto del carpo	70	N. mediano	
22	M. pronador redondo		71	N. musculocutáneo
23	M. flexor radial del carpo	72	N. axilar	
24	M. palmar largo	73	N. radial	
25	M. flexor cubital del carpo	74	N. radial, rama profunda	
26	M. flexor superficial de los dedos	75	N. interóseo anterior	
27	M. flexor profundo de los dedos	76	N. cubital, nn. digitales palmares propios	
28	M. flexor largo del pulgar	77	N. radial, rama superficial	
29	M. pronador cuadrado			
30	M. extensor de los dedos			
31	M. extensor del quinto dedo			
32	M. extensor cubital del carpo			
33	M. ancóneo			
34	M. supinador			
35	M. separador largo del pulgar			
36	M. extensor largo del pulgar			
37	M. extensor del índice			
38	Retináculo extensor			
39	Mm. interóseos dorsales de la mano			
40	M. oponente del pulgar			
41	M. separador corto del pulgar			
42	M. flexor corto del pulgar			
43	M. aproximador del pulgar			
44	Mm. lumbricales de la mano			
45	M. separador del quinto dedo			
46	Retináculo flexor			
47	M. palmar largo, tendón			
48	M. flexor superficial de los dedos, tendón			
49	M. flexor largo del pulgar, cabeza radial			
50	M. extensor largo del pulgar, tendón			

Extrémités supérieures

- | | | | |
|----|---|----|--|
| 1 | Clavicule | 50 | Tendon du muscle long extenseur du pouce |
| 2 | Acromion | 51 | Jonction intertendineuse |
| 3 | Scapula, pine | 52 | Tendon du muscle extenseur des doigts |
| 4 | Humérus | 53 | Tendon du muscle triceps brachial |
| | Muscles | | Vaisseau |
| 5 | Muscle subscapulaire | 54 | Artère axillaire |
| 6 | Muscle supra- pineux | 55 | Artère circonflexe antérieure de l'humérus |
| 7 | Muscle infra- pineux | 56 | Artère brachiale |
| 8 | Muscle petit rond | 57 | Artère collatérale ulnaire supérieure |
| 9 | Muscle grand rond | 58 | Artère radiale |
| 10 | Muscle deltoïde | 59 | Artère ulnaire |
| 11 | Muscle biceps brachial | 60 | Artère interosseuse postérieure |
| 12 | Muscle biceps du bras, tête longue | 61 | Artère interosseuse antérieure |
| 13 | Muscle biceps brachial, tête courte | 62 | Artère radiale, rameau palmaire superficiel |
| 14 | Muscle brachial | 63 | Arcade palmaire superficielle |
| 15 | Muscle coraco-brachial | 64 | Artères digitales palmaires communes |
| 16 | Muscle triceps brachial, tête latérale | 65 | Artères digitales palmaires propres |
| 17 | Muscle triceps brachial, tête longue | 66 | Artères métacarpiennes dorsales |
| 18 | Muscle triceps brachial, tête médiale | 67 | Artère ulnaire, rameau carpien dorsal |
| 19 | Muscle brachio-radial | | Nerfs |
| 20 | Muscle long extenseur radial du carpe | 68 | Nerf thoraco-dorsal |
| 21 | Muscle court extenseur radial du carpe | | |
| 22 | Muscle rond pronateur | 69 | Nerf ulnaire |
| 23 | Muscle fléchisseur radial du carpe | 70 | Nerf médian |
| 24 | Muscle long palmaire | 71 | Nerf musculocutané |
| 25 | Muscle fléchisseur ulnaire du carpe | 72 | Nerf axillaire |
| 26 | Muscle fléchisseur superficiel des doigts | 73 | Nerf radial |
| 27 | Muscle fléchisseur profond des doigts | 74 | Nerf radial, rameau profond |
| 28 | Muscle long fléchisseur du pouce | 75 | Nerf interosseux antérieur |
| 29 | Muscle carré pronateur | 76 | Nerf ulnaire, nerfs digitaux palmaires propres |
| 30 | Muscle extenseur des doigts | 77 | Nerf radial, rameau superficiel |
| 31 | M. extenseur commun du petit doigt | | |
| 32 | Muscle extenseur ulnaire du carpe | | |
| 33 | Muscle ancon | | |
| 34 | Muscle supinateur | | |
| 35 | Muscle long abducteur du pouce | | |
| 36 | Muscle long extenseur du pouce | | |
| 37 | Muscle extenseur de l'index | | |
| 38 | R ténaculum des extenseurs | | |
| 39 | Muscles interosseux dorsaux de la main | | |
| 40 | Muscle opposant du pouce | | |
| 41 | Muscle court abducteur du pouce | | |
| 42 | Muscle court fléchisseur du pouce | | |
| 43 | Muscle adducteur du pouce | | |
| 44 | Muscles lombricaux de la main | | |
| 45 | Muscle abducteur du petit doigt | | |
| 46 | R ténaculum des fléchisseurs | | |
| 47 | Tendon du muscle long palmaire | | |
| 48 | Tendon du muscle fléchisseur superficiel des doigts | | |
| 49 | Tendon du muscle long fléchisseur du pouce | | |

Braço com músculos

Português

Extremidade superior

1	Clavícula	50	Tendão do músculo extensor longo do polegar
2	Acrômio (processo acromial)	51	Conexão intertendinosa
3	Espinha da escápula	52	Tendão do músculo extensor dos dedos da mão
4	Úmero	53	Tendão do músculo tríceps do braço
	Músculos		Vasos
5	Músculo subescapular	54	Artéria axilar
6	Músculo supra-espinhoso	55	Artéria umeral circunflexa anterior
7	Músculo infra-espinhoso	56	Artéria braquial (artéria umeral)
8	Músculo redondo menor	57	Artéria colateral ulnar superior
9	Músculo redondo maior	58	Artéria radial
10	Músculo deltóide	59	Artéria ulnar
11	Músculo bíceps do braço	60	Artéria interóssea posterior
12	Cabeça longa do músculo bíceps do braço	61	Artéria interóssea anterior (artéria interóssea volar)
13	Cabeça curta do músculo bíceps do braço	62	Ramo palmar superficial da artéria radial
14	Músculo braquial	63	Arco palmar superficial
15	Músculo coracobraquial	64	Artérias digitais palmares comuns
16	Cabeça lateral do músculo tríceps do braço	65	Artérias digitais palmares próprias
17	Cabeça longa do músculo tríceps do braço	66	Artérias metacárpicas dorsais
18	Cabeça medial do músculo tríceps do braço	67	Ramo cárpico dorsal da artéria ulnar
19	Músculo braquiorradial (supinador longo)		Nervus
20	Músculo extensor longo radial do punho	68	Nervo toracodorsal
21	Músculo extensor curto radial do punho	69	Nervo ulnar (nervo cubital)
22	Músculo pronador redondo	70	Nervo mediano
23	Músculo flexor radial do punho	71	Nervo musculocutâneo
24	Músculo palmar longo	72	Nervo axilar
25	Músculo flexor ulnar do punho	73	Nervo radial
26	Músculo flexor superficial dos da mão	74	Ramo profundo do nervo radial
27	Músculo flexor profundo dos dedos da mão	75	Nervo interosseo anterior
28	Músculo flexor longo do polegar	76	Nervo ulnar, nervos digitais palmares próprios
29	Músculo pronador quadrado	77	Ramo superficial do nervo radial
30	Músculo extensor dos dedos da mão		
31	Músculo extensor do dedo mínimo		
32	Músculo extensor ulnar do punho		
33	Músculo ancônio		
34	Músculo supinador		
35	Músculo abdutor longo do polegar		
36	Músculo extensor longo do polegar		
37	Músculo extensor do indicador		
38	Retináculo dos extensores		
39	Músculos interósseos dorsais da mão		
40	Músculo oponente do polegar		
41	Músculo abdutor curto do polegar		
42	Músculo flexor curto do polegar		
43	Músculo adutor do polegar		
44	Músculos lumbricais da mão		
45	Músculo abdutor do dedo mínimo		
46	Retináculo dos flexores		
47	Tendão do músculo palmar longo		
48	Tendão do músculo flexor superficial dos dedos		
49	Tendão do músculo flexor longo do polegar		

Estremità superiori

- | | | | |
|----|--|----|---|
| 1 | Clavicola | 51 | Connessione intertendinea |
| 2 | Acromion | 52 | M. estensore delle dita della mano, tendine |
| 3 | Scapola, spina | 53 | M. tricipite del braccio, tendine |
| 4 | Omero | | Vasos |
| | Muscolos | 54 | A. ascellare |
| 5 | M. sottoscapolare | 55 | A. circonflessa omerale anteriore |
| 6 | M. sopraspinato | 56 | A. brachiale |
| 7 | M. infraspinato | 57 | A. collaterale ulnare superiore |
| 8 | M. rotondo piccolo | 58 | A. radiale |
| 9 | M. rotondo grande | 59 | A. ulnare |
| 10 | M. deltoide | 60 | A. interossea posteriore |
| 11 | M. bicipite brachiale | 61 | A. interossea anteriore |
| 12 | M. bicipite brachiale, capo lungo | 62 | A. radiale, ramo palmare superficiale |
| 13 | M. bicipite brachiale, capo breve | 63 | Arco palmare superficiale |
| 14 | M. brachiale | 64 | Aa. digitali palmari comuni |
| 15 | M. coracobrachiale | 65 | Aa. digitali palmari proprie |
| 16 | M. tricipite del braccio, capo laterale | 66 | Aa. metacarpali dorsali |
| 17 | M. tricipite del braccio, capo lungo | 67 | A. ulnare, ramo carpale dorsale |
| 18 | M. tricipite del braccio, capo mediale | | Nervos |
| 19 | M. brachioradiale | 68 | N. toracodorsale |
| 20 | M. estensore lungo del carpo | 69 | N. ulnare |
| 21 | M. estensore breve del carpo | 70 | N. mediano |
| 22 | M. pronatore rotondo | | 71 |
| 23 | M. flessore radiale del carpo | 72 | N. ascellare |
| 24 | M. palmare lungo | 73 | N. radiale |
| 25 | M. flessore ulnare del carpo | 74 | N. radiale, ramo profondo |
| 26 | M. flessore superficiale delle dita della mano | 75 | N. interosseo anteriore |
| 27 | M. flessore profondo delle dita della mano | 76 | N. ulnare, nn. digitali palmari propri |
| 28 | M. flessore lungo del pollice | 77 | N. radiale, ramo superficiale |
| 29 | M. pronatore quadrato | | |
| 30 | M. estensore delle dita della mano | | |
| 31 | M. estensore breve del dito mignolo | | |
| 32 | M. estensore ulnare del carpo | | |
| 33 | M. anconeo | | |
| 34 | M. supinatore | | |
| 35 | M. abduttore lungo del pollice | | |
| 36 | M. estensore lungo del pollice | | |
| 37 | M. estensore dell'indice | | |
| 38 | Legamento anulare dorsale del carpo | | |
| 39 | Mm. interossei dorsali della mano | | |
| 40 | M. opponente del pollice | | |
| 41 | M. abduttore breve del pollice | | |
| 42 | M. flessore breve del pollice | | |
| 43 | M. adduttore del pollice | | |
| 44 | Mm. lombricali della mano | | |
| 45 | M. abduttore del dito mignolo della mano | | |
| 46 | Legamento trasverso del carpo | | |
| 47 | M. palmare lungo, tendine | | |
| 48 | M. flessore superficiale delle dita, tendine | | |
| 49 | M. flessore lungo del pollice, tendine | | |
| 50 | M. estensore lungo del pollice | | |

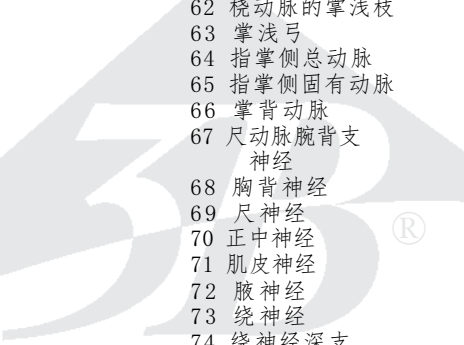
上肢の筋

13=

1	at,%	49	KMIMMOM
2	mie	50	meneenomt
3	M	51	MMMA
4	_E	52	() NeelnOM
5	MEPTIn	53	_EIN-OM ifira
6	lifte	54	Mkbliffi
7	AkTin	55	in_EINCIIIeME
8	kl'Pen	56	_MIM
9	F9105	57	_ERIIMMIM
10	Elen	58	44.1eRIA
11	_E,::=	59	RIN»
12	_E;--:, KM	60	WAMME
13	_E sem, KM	61	gen»
14	_UM	62	«EM, nm
15	Mn le	63	3WIIliffi
16	_E EMM, 91'1P9M	64	VAMILINME
17	_E EMIE, KM	65	MeatiUMMIE
18	_EINEM/ PIMM	66	Meleallä
19	inWin	67	Renn, nimm Nig
20	AMilleeielaln	68	fkiffeliff
21	wieleeeen	69	Riffle!
22	191111 ² 91A	70	Meilen
23	ingtoesen	71	Ifileeile
24	Wen	72	_Zeh»
25	RilIOTARMIIn	73	*MW
26	amäät	74	Migiefg, W1/44e
27	Ur _a len	75	el (g q.) WM»
28	meßeän	76	RIMM. zememe
29	eellIA155	77	*Nee, me
30	(M) men		
31	kleienn		
32	R1li9e4RePle		
33	114In		
34	1:1,1105		
35	mtwI*n		
36	eemen		
37	7TerfEllIß		
38	11 ³ 155eri		
39	MiliMMM		
40	meenn		
41	eemem		
42	menet		
43	mimen		
44	A«		
45	/Jemen		
46	Mine»		
47	Kaln®		
48	AMMIgUOM		

Верхняя конечность

- | | | | |
|----|---|----|--|
| 1 | Ключица | 44 | Червеобразные мышцы кисти |
| 2 | Акромион
(плечевой отросток ости лопатки) | 45 | Мышца, отводящая мизинец кисти |
| 3 | Лопаточная ость | 46 | Удерживатель сгибателей |
| 4 | Плечевая кость | 47 | Сухожилие длинной ладонной мышцы |
| | Мышцы | 48 | Сухожилие поверхностного сгибателя
пальцев |
| 5 | Подлопаточная мышца | 49 | Сухожилие длинного сгибателя большого
пальца кисти |
| 6 | Надостная мышца | 50 | Сухожилие длинного разгибателя большого
пальца кисти |
| 7 | Подостная мышца | 51 | Сухожильное соединение |
| 8 | Малая круглая мышца | 52 | Сухожилие разгибателей пальцев кисти |
| 9 | Большая круглая мышца | 53 | Сухожилие трехглавой мышцы плеча |
| 10 | Дельтовидная мышца | | Сосуды |
| 11 | Двуглавая мышца плеча | 54 | Подмышечная артерия |
| 12 | Длинная головка двуглавой мышцы плеча | 55 | Передняя артерия, огибающая плечевую
кость |
| 13 | Короткая (медиальная) головка
двуглавой
мышцы плеча | 56 | Плечевая артерия |
| 14 | Плечевая мышца | 57 | Верхняя локтевая коллатеральная артерия |
| 15 | Клювовидно-плечевая мышца | 58 | Лучевая артерия |
| 16 | Латеральная головка трехглавой
мышцы плеча | 59 | Локтевая arter. rte |
| 17 | Длинная головка трехглавой мышцы плеча | 60 | Задняя межкостная артерия |
| 18 | Медиальная головка трехглавой
мышцы плеча | 61 | Передняя межкостная артерия |
| 19 | Плечелучевая мышца | 62 | Поверхностная ладонная ветвь лучевой
артерии |
| 20 | Длинный лучевой разгибатель запястья | 63 | Поверхностная ладонная дуга |
| 21 | Короткий лучевой разгибатель запястья | 64 | Общие ладонные пальцевые артерии |
| 22 | Круглый пронатор | 65 | Собственные ладонные пальцевые артерии |
| 23 | Лучевой сгибатель запястья | 66 | Тильные пястные артерии |
| 24 | Длинная ладонная мышца | 67 | Тильная запястная ветвь локтевой артерии |
| 25 | Локтевой сгибатель запястья | | Нервы |
| 26 | Поверхностный сгибатель пальцев | 68 | Грудоспинный нерв |
| 27 | Глубокий сгибатель пальцев | 69 | Локтевой нерв |
| 28 | Длинный сгибатель большого пальца кисти | 70 | Срединный нерв |
| 29 | Квадратный пронатор | 71 | Мышечно-кожный нерв |
| 30 | Разгибатель пальцев кисти | 72 | Лучевой нерв |
| 31 | Разгибатель мизинца кисти | 74 | Глубокая ветвь лучевого нерва |
| 32 | Локтевой разгибатель запястья | 75 | Передний межкостный нерв предплечья |
| 33 | Локтевая мышца | 76 | Собственные ладонные пальцевые
нервы, ветви локтевого нерва |
| 34 | Мышца супинатор | 77 | Поверхностная ветвь лучевого нерва |
| 35 | Длинная мышца, отводящая
большой палец кисти | | |
| 36 | Длинный разгибатель пальцев | | |
| 37 | Разгибатель указательного пальца кисти | | |
| 38 | Удерживатель разгибателей | | |
| 39 | Тильные межкостные мышцы кисти | | |
| 40 | Мышца противопоставляющая
большой палец кисти | | |
| 41 | Короткая мышца, отводящая
большой палец кисти | | |
| 42 | Короткий сгибатель большого пальца
кисти | | |
| 43 | Мышца, приводящая большой палец кисти | | |

- 
- | | |
|---------------|----------------|
| 1 锁骨 | 51 肌腱交界 |
| 2 肩峰(肩峰骨) | 52 手指伸肌肌腱 |
| 3 肩胛冈 | 53 肱三头肌肌腱 |
| 4 肱骨 | 血管 |
| 肌肉 | 54 腋动脉 |
| 5 肩胛下肌 | 55 旋肱前动脉 |
| 6 冈上肌 | 56 肱动脉 |
| 7 冈下肌 | 57 尺上副动脉 |
| 8 小圆肌 | 58 桡动脉 |
| 9 大圆肌 | 59 尺动脉 |
| 10 三角肌 | 60 骨间后动脉 |
| 11 肱二头肌 | 61 骨间前动脉 |
| 12 肱二头肌长头 | 62 桡动脉的掌浅枝 |
| 13 肱二头肌短(内侧)头 | 63 掌浅弓 |
| 14 肱肌 | 64 指掌侧总动脉 |
| 15 喙肱肌 | 65 指掌侧固有动脉 |
| 16 肱三头肌外侧头 | 66 掌背动脉 |
| 17 肱三头肌长头 | 67 尺动脉腕背支 |
| 18 肱三头肌内侧头 | 神经 |
| 19 肱桡肌 | 68 胸背神经 |
| 20 桡侧腕长伸肌 | 69 尺神经 |
| 21 桡侧腕短伸肌 | 70 正中神经 |
| 22 旋前圆肌 | 71 肌皮神经 |
| 23 桡侧腕屈肌 | 72 腋神经 |
| 24 掌长肌 | 73 绕神经 |
| 25 尺侧腕屈肌 | 74 绕神经深支 |
| 26 指(趾)浅屈肌 | 75 前臂骨间前神经 |
| 27 指(趾)深屈肌 | 76 尺神经的指掌侧固有神经 |
| 28 拇长屈肌 | 77 绕神经浅支 |
| 29 旋前方肌 | |
| 30 手指伸肌 | |
| 31 小指伸肌 | |
| 32 尺侧腕伸肌 | |
| 33 肘肌 | |
| 34 旋后肌 | |
| 35 拇长展肌 | |
| 36 拇长伸肌 | |
| 37 食指伸肌 | |
| 38 伸肌支持带 | |
| 39 手骨间背侧肌 | |
| 40 拇指对掌肌 | |
| 41 拇短展肌 | |
| 42 拇短屈肌 | |
| 43 拇收肌 | |
| 44 手蚓状肌 | |
| 45 小指展肌 | |
| 46 屈肌支持带 | |
| 47 掌长肌肌腱 | |
| 48 指(趾)浅屈肌肌腱 | |
| 49 拇长屈肌肌腱 | |
| 50 拇长伸肌肌腱 | |

